

GONALGIA, PERO... ¿QUÉ ES ESO DE AHÍ?

José A Medina¹, Emili Gené², Eugènia Agut-Busquet³, Úrsula Avalor¹

¹Médico Residente de Medicina Familiar y Comunitaria

²Médico adjunto del Servicio de Urgencias

³Médico Adjunto del Servicio de Dermatología

Parc Taulí Sabadell Hospital Universitari

Nom autor: Jose Antonio Medina Lloc de treball: Parc Taulí Sabadell Hospital Universitari

Data recepció: 08.10.2017

Data acceptació: 07.11.2017

mail: josemedinabernaldez@gmail.com

Forma de citació: Medina JA, Gené E, Agut-Busquet E, Avalor U. Gonalgia, pero... ¿qué es eso de ahí?

ReMUE.c@t 2018;5(1):61

Mujer de 72 años con antecedentes de carcinoma ductal de mama intervenido quirúrgicamente en 2001 y libre de enfermedad desde entonces.

Consultó a Urgencias por gonalgia de meses de evolución de características mecánicas.

En la exploración presentaba dolor a la palpación de ambas rodillas e importante caquexia. Aunque la paciente no lo refería, se objetivó un nódulo crateriforme frontal derecho (Imagen 1), una tumoración subcutánea pétreo en parótida derecha y nódulos subcutáneos pétreos en región lumbar izquierda.

En Urgencias, se realizó una radiografía de ambas rodillas (cambios degenerativos compatibles con gonartrosis) y la analítica mostró una leucocitosis (13,700 leucocitos/Litro) sin otras alteraciones.

Nos planteamos si la gonalgia y las lesiones cutáneas podrían tener relación con el antecedente neoplásico por lo que se decidió derivarla a Dermatología.

La anatomía patológica de la lesión frontal concluyó que era una letálide del carcinoma de mama. El TAC toracoabdominal evidenció lesiones metastásicas en pulmón, hígado, riñón, glándula suprarrenal, páncreas, músculo, piel y hueso.

En definitiva, el motivo de consulta (gonalgia) permitió llegar al diagnóstico de recidiva tumoral, si bien no se pudo demostrar que la gonalgia se debiera a una lesión metastásica ósea dado que la paciente falleció antes de poder realizarse una gammagrafía.



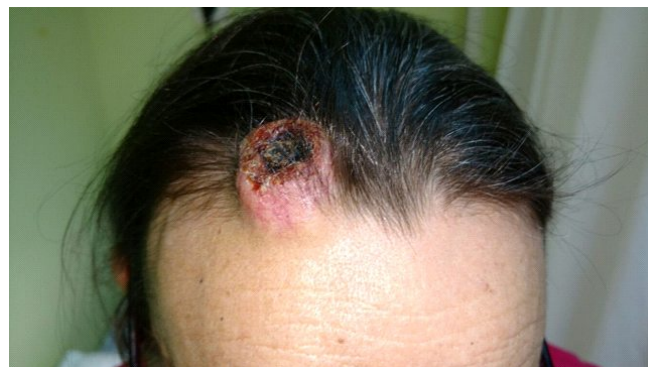

Imagen 1: nódulo crateriforme frontal derecho en paciente que consultó a Urgencias por gonalgia.